

Masculinización Contorno Facial

Autores:
Dr. Fabián Pérez Rivera

Objetivos:

- Lograr inserción social y laboral paciente con disminución importante autoestima.
- Lograr en una sola intervención cambios importantes volumétricos y de contorno facial en un varón.
- Combinación de diferentes tipos de prótesis definitivas para optimizar relación costo beneficio.
- Usar exclusivamente vía endooral y endonasal para liberar de estigmas quirúrgicos.

Métodos:

Paciente varón 25 años.

En un solo acto quirúrgico se realizó:

- Inclusión prótesis siliconada modelo anatómico mentoniana grande (nº 3).
- Inclusión bilateral prótesis siliconadas malares grandes (nº 3).
- Inclusión bilateral prótesis goniales de polietileno alta densidad medianas.
- Rinoplastia: reducción ancho base nasal, reducción alares, reducción giba cartilaginosa, definición punta nasal.

Inclusión prótesis goniales



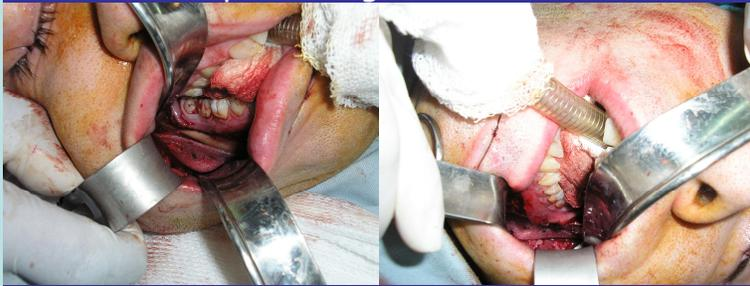

Intraoperatorio:

Inclusión prótesis malares y mentón



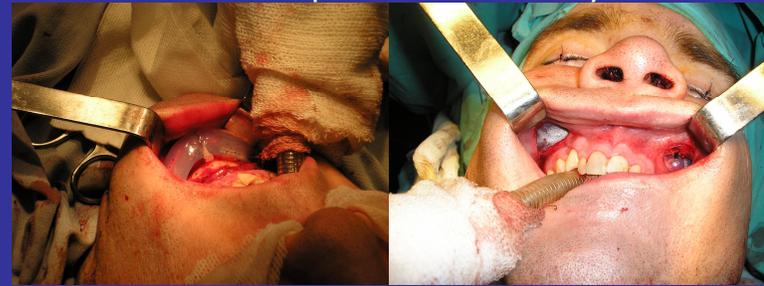

Antes



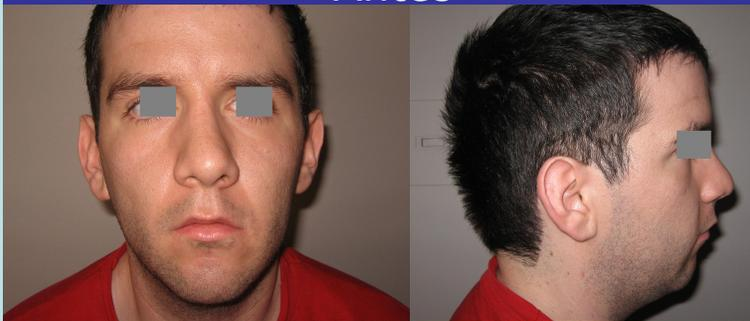

Resultados:

Después



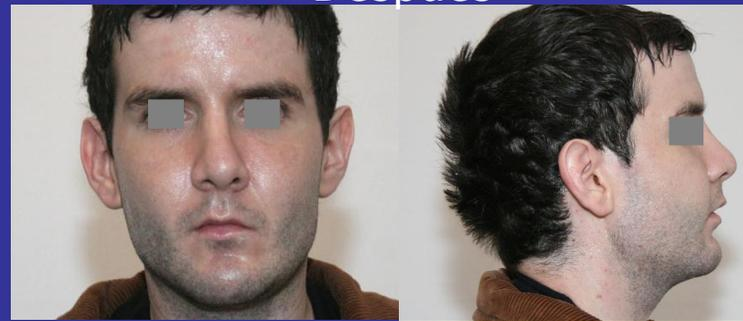

Complicación:



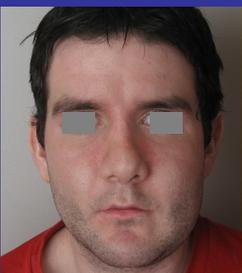

Infección peroprotésica gonial derecha. Cedió con tratamiento antibiótico amoxicilina 1 gr + ácido clavulánico x 10 días.

Conclusiones:

- Importante cambio volumétrico y de contorno facial. Buen resultado estético.
- Paciente logró inserción laboral y mejoró relación social con entorno.
- Se resolvió infección periprotésica sin necesidad de retirar prótesis.